Úvod stenózy trachey

AUTOR: Hana Koubková

SPOLUAUTOR: Eva Kovářová

Anatomie hrtanu a průdušnice



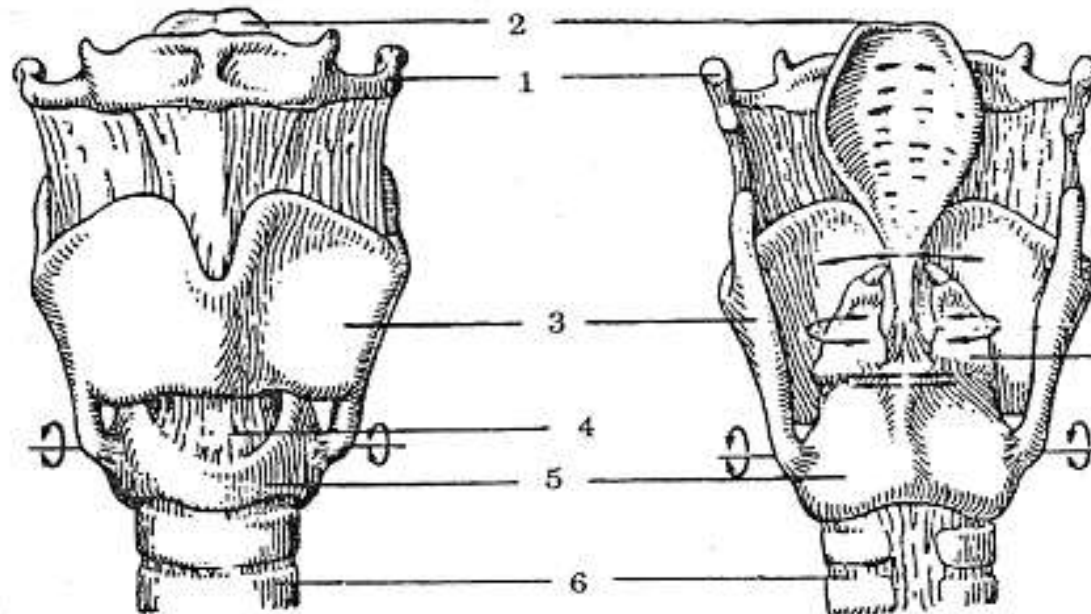

Obr. 11 – Hrtan

1. Jazyłka
2. Příklopka hrtanová
3. Chrupavka štítná
4. Crico-thyroidní vaz
5. Chrupavka prstencová
6. Trachea
7. Chrupavka koněvková
8. Hlasivka
9. Předsíňová řasa

Stenotické onemocnění průdušnice

- **Nádorová onemocnění**
- **Nenádorová onemocnění**
- **Endotracheální intubace**
- **Posttracheostomické stenózy**

Postintubační stenóza



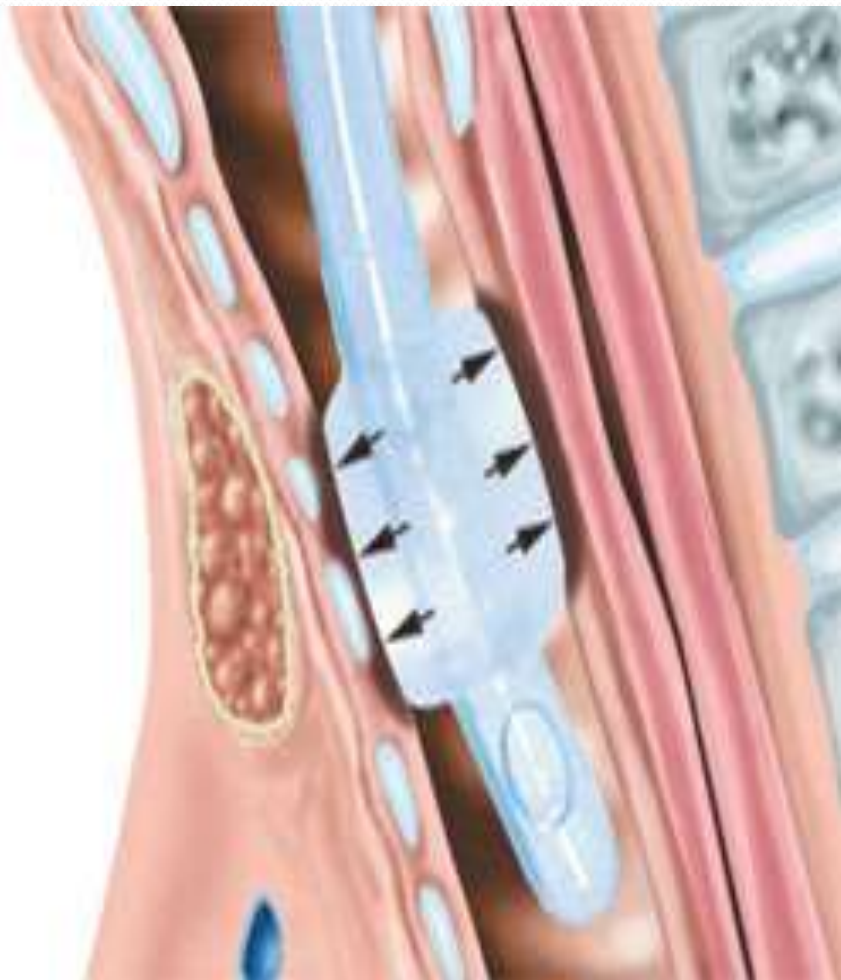

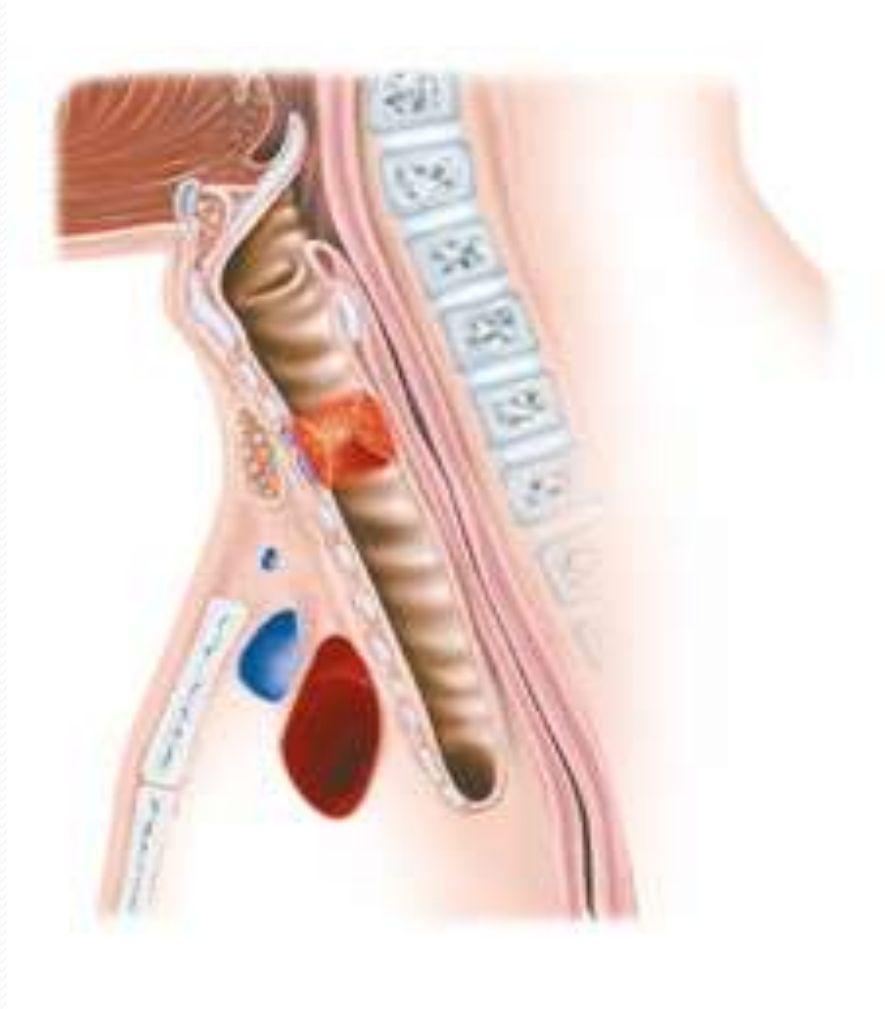

Diagnostika stenóz

- **Flexibilní laryngo-tracheobronchoskopie**
- **Rigidní laryngo- tracheoskopie**
- **Zobrazovací metody**
- **Histologická vyšetření**
- **Funkční vyšetření dýchacích cest**

Flexibilní bronchoskop



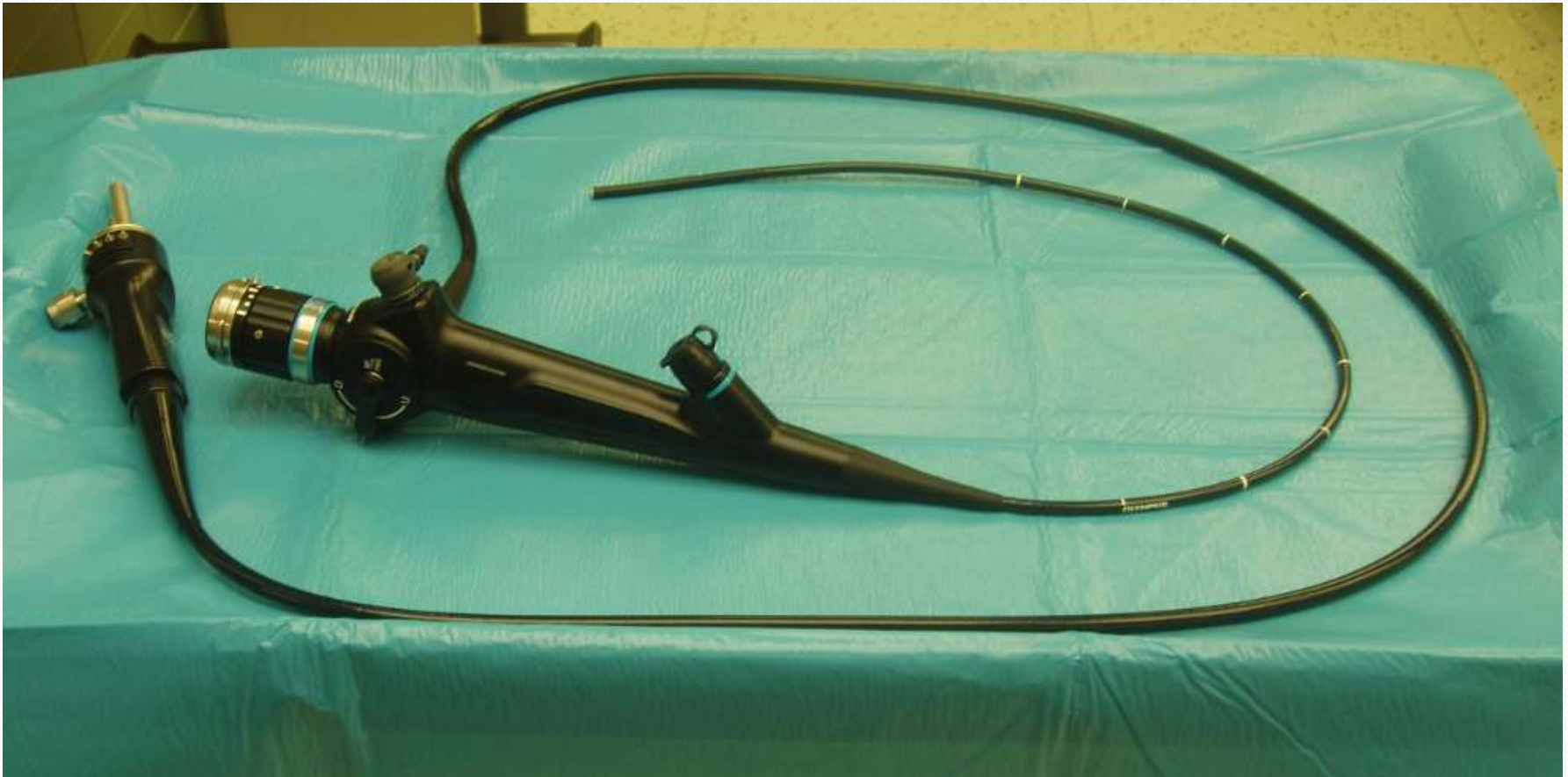

Flexibilní tracheoskopie



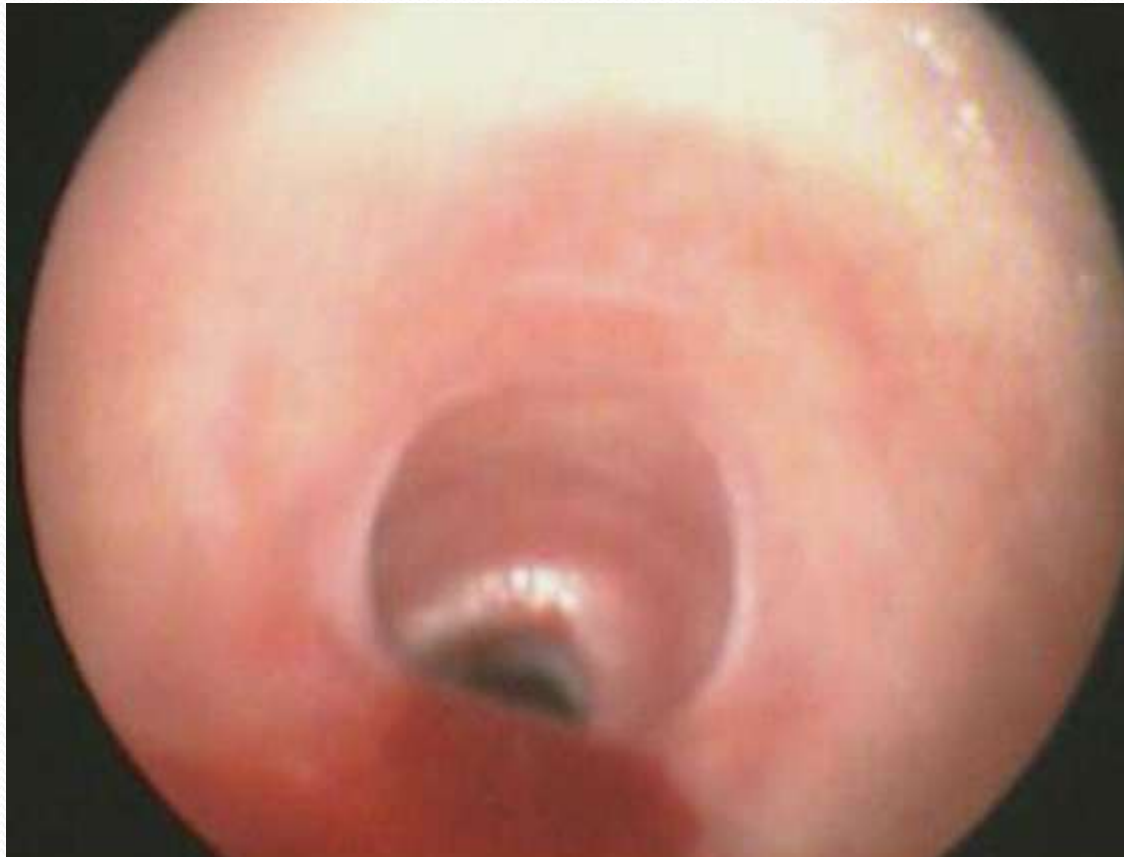

RTG snímek



Zobrazovací metody



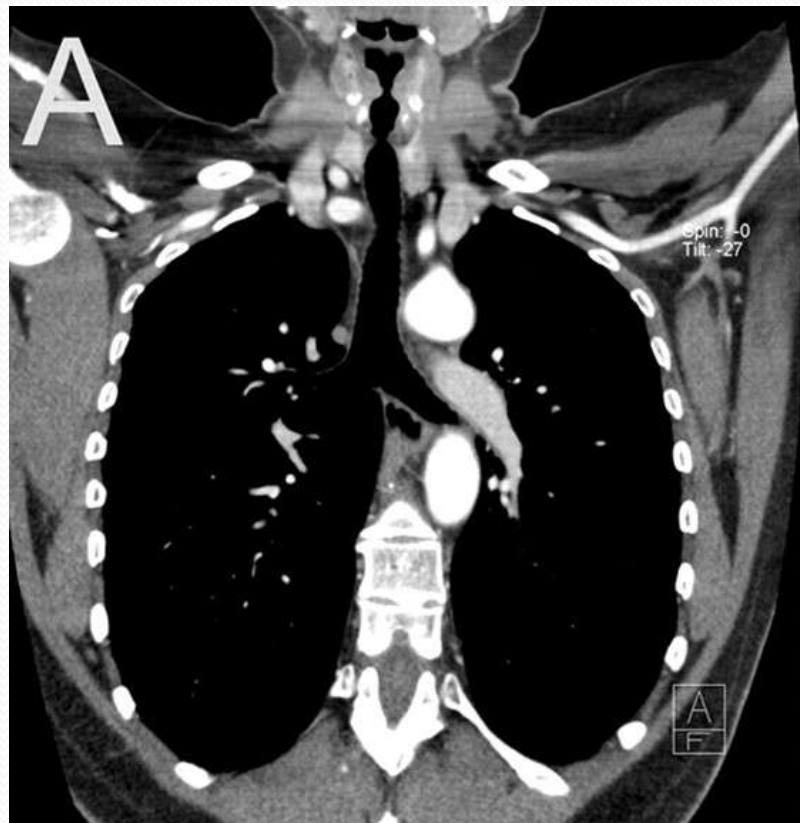

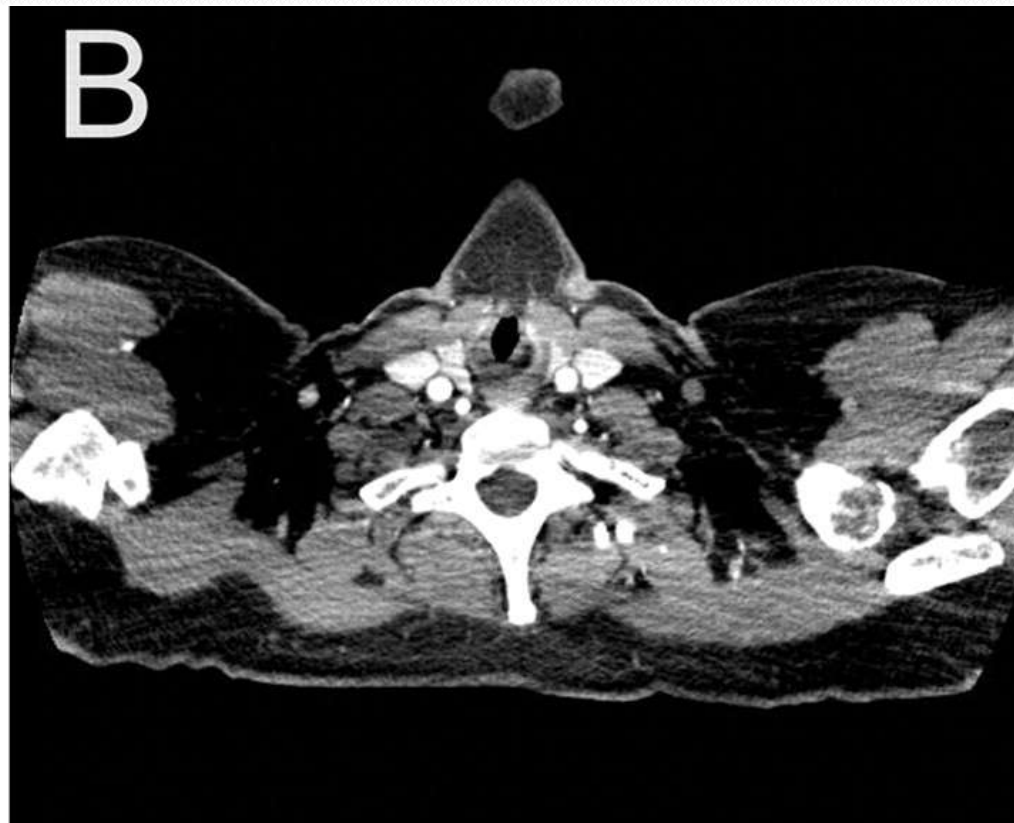

Terapie

- Endotracheální výkony
 - Dilatace
 - Laser
 - Stenty
- Chirurgická léčba
 - Resekce průdušnice
- Méně časté metody

Dilatační metoda



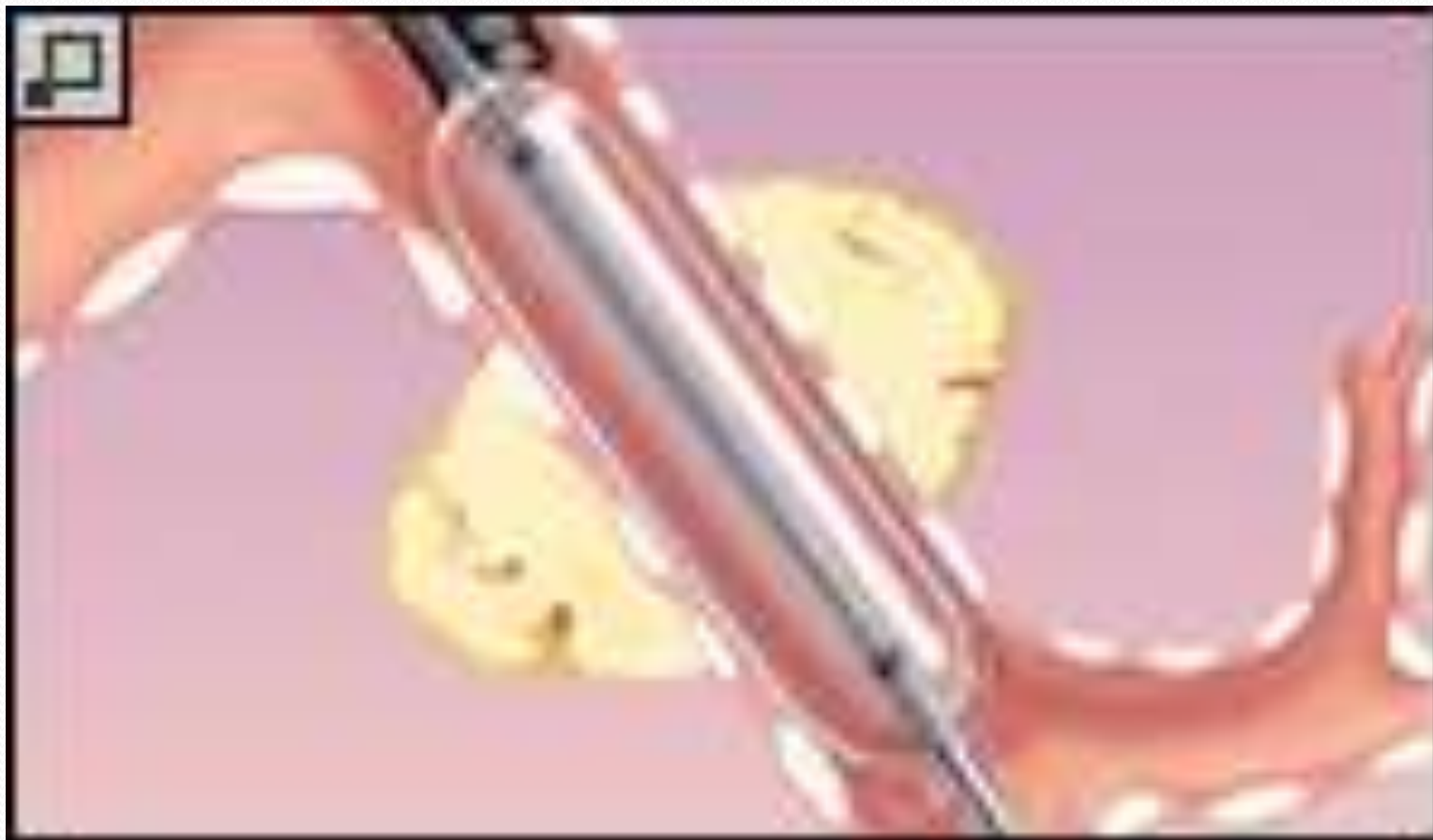

Schneider Wall-stent



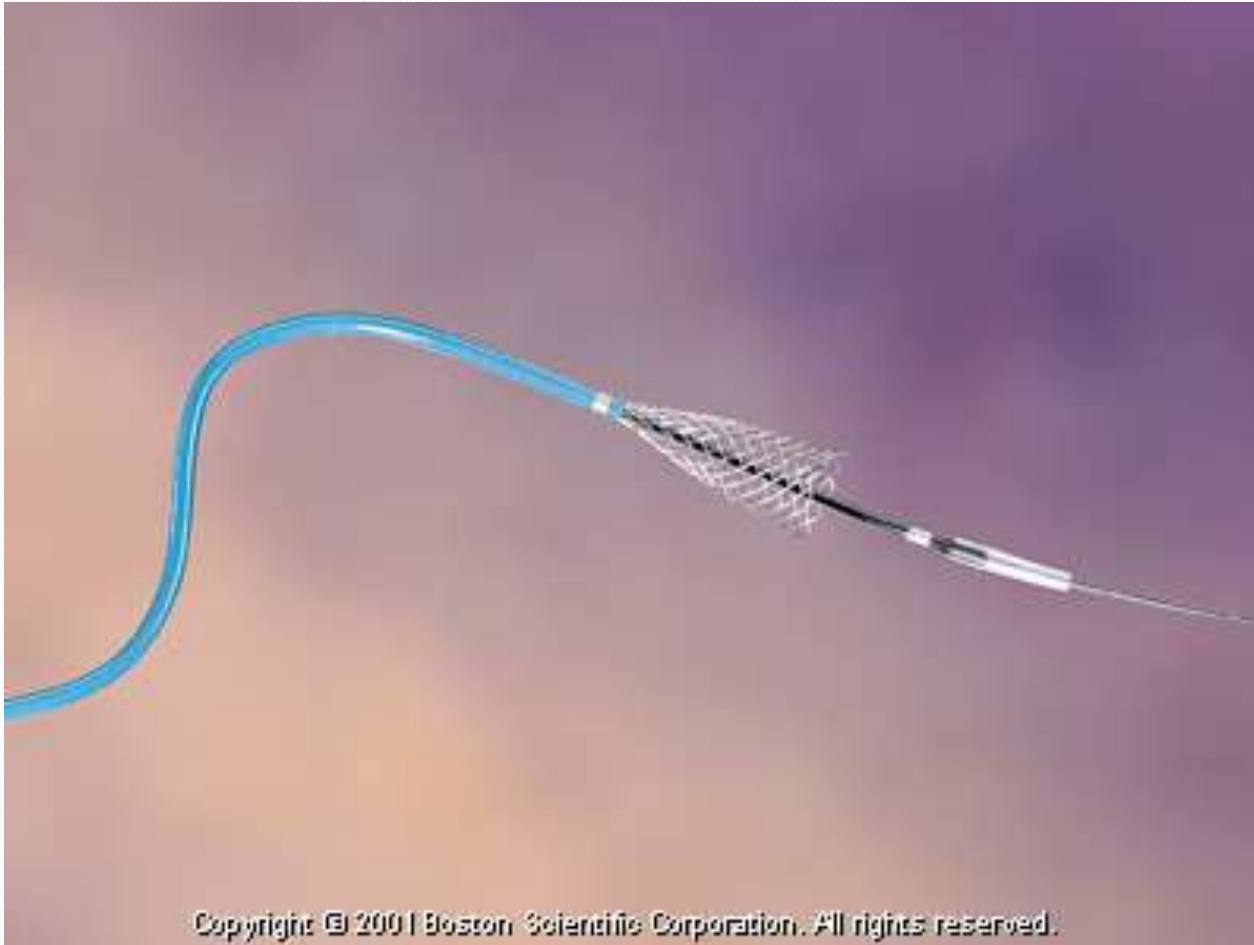

Dumon stent



Polyflex stent



Bifurkační Wall-stent



Tracheostomie u pacienta M. Š.

14. června 2013



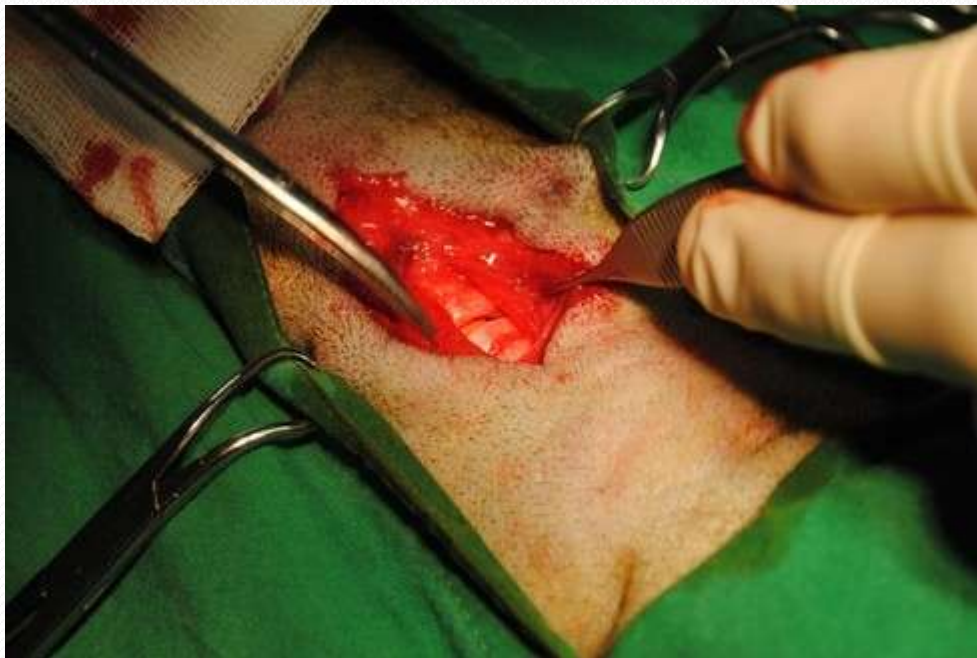

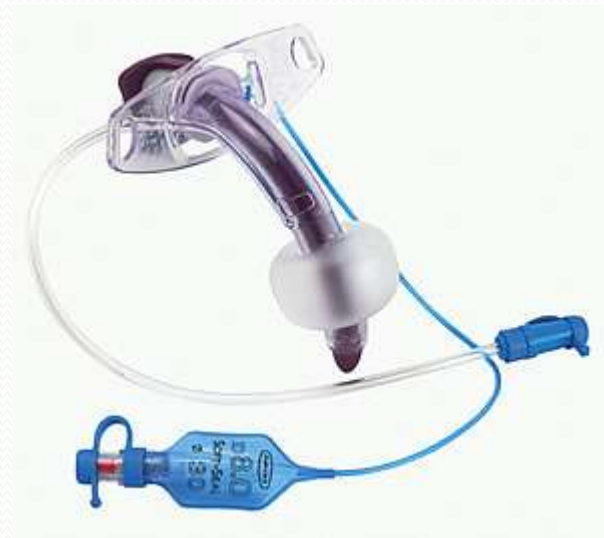

Rigidní tracheoskopie u pacienta M. Š. 30. července 2013





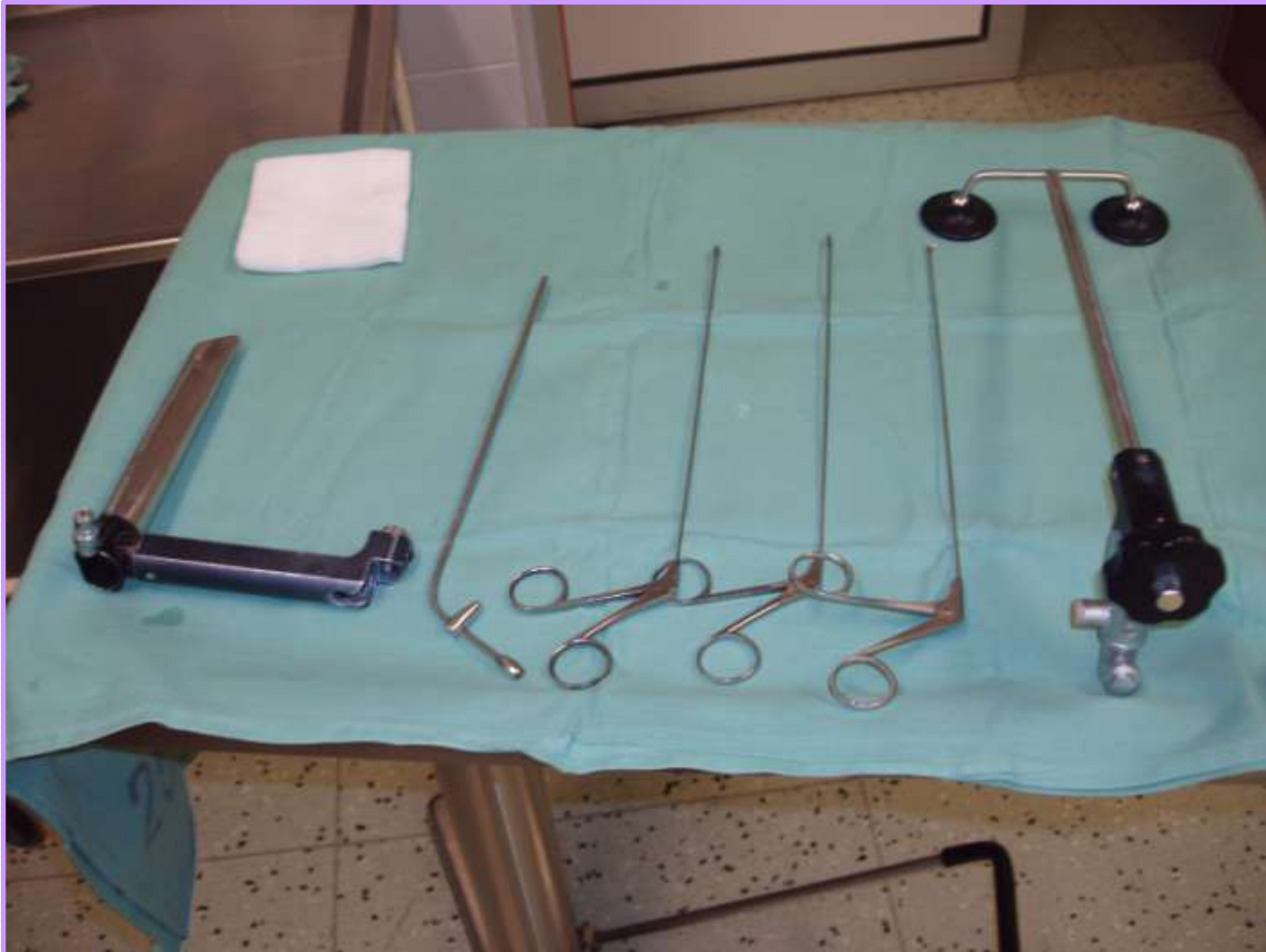

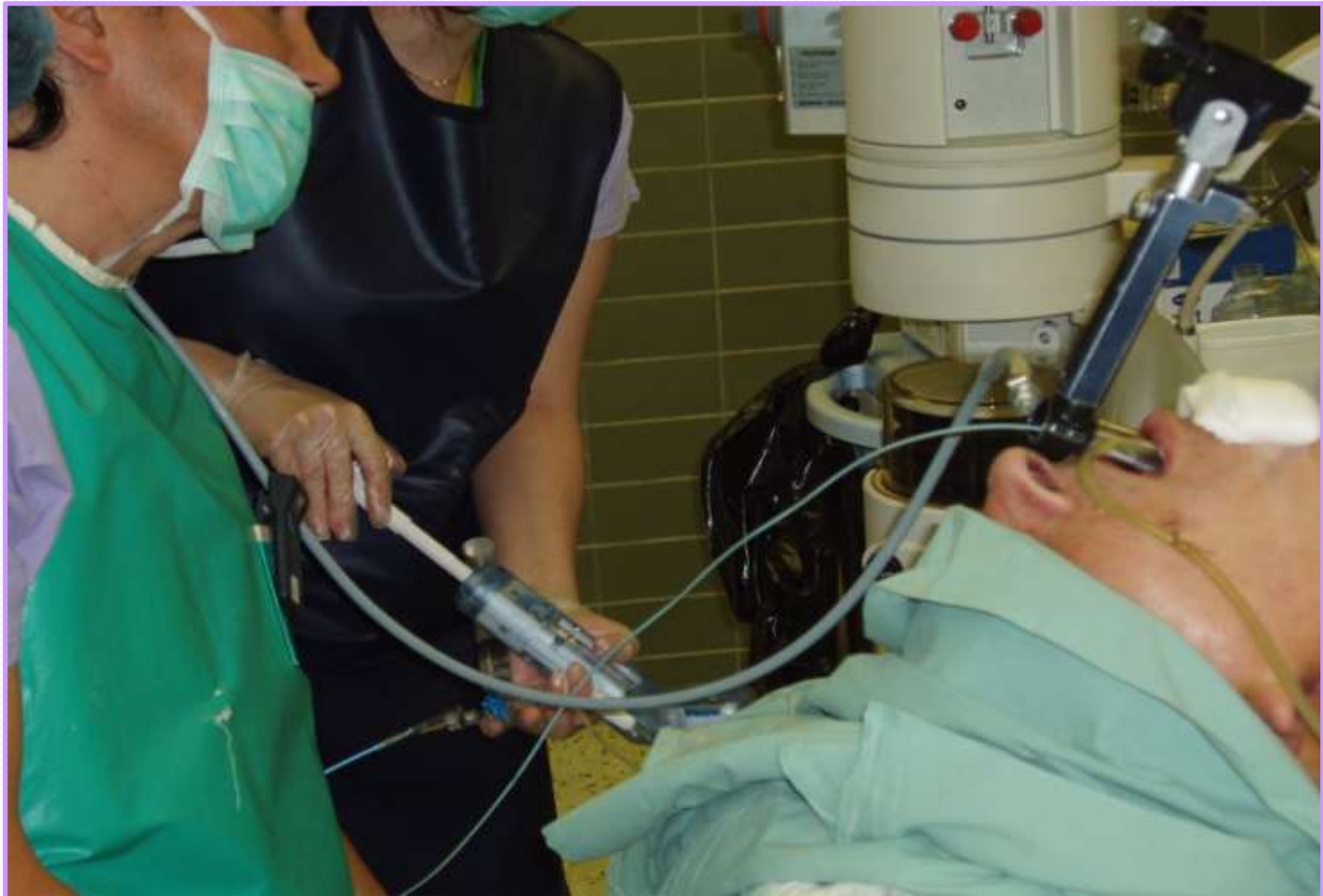

Resekce průdušnice u pacienta M. Š.

7. srpna 2013

